

Table of Contents

अंग 3

ऊँच अङ्ग 3

निम्न अङ्ग 3

COMMON 3

अंग

ऊर्ध्व अङ्ग

- Innermost: or next to the **Trunk**, with its joint.
 - भुज , कुली , हरण , मनीच , भूरिज , करक , भुजदल , बाहु , बाजु
 - कंधा , अंस , पक्ष , षुप्ति , भुजशीखर , भुजमूल
- Middlemost.
 - प्रकफोणि
 - कफोणि , कूर्पर , कोहनी , Pinion.
- Outermost.
 - हस्त , पाण , कर , हाथ
 - हस्तपृष्ठ
 - हथेली , करतल
 - पकड़ना
 - हस्तपुच्छ , करमूल , पाणिमूल , कल्मष , मणिबन्ध , कलाई
 - करभिकास्थि

निम्न अङ्ग

- Innermost: or next to the **Trunk**.
 - जांघ , जंघा , उरु Ham, Haunch, Pestle.
 - HUCKLE.
- Middlemost.
 - टांग , टँगड़ी , पिंडली , SHANK, **Leg**, Shin, Calf.
 - घुटना , जानु , पृष्ठजानु , जानुघट
- Outermost.
 - पाद , चरण , पैर , FOOT, Hock, Trotter, tread, trample, stamp, Instep.
 - पादतल
 - अधिचरण
 - पदकूर्च , घुडी , घुटिका , टखने , प्रपादिका ,
 - पार्श्व एड़ी , तल्ला , HEEL, Calcitrate, kick, Pastern.

COMMON

Common both to upper and lower Limb; the Joints of which may **be** distinguished by the order of first, second, or third: or innermost, middlemost, or outermost.

- अंगुल , उंगुली , पादांगुल , अंगूठा , हस्तांगुल , क्षिप् , धुर्
- KNUCKLE.

Membrum superius	ऊपरी भुज	ऊपरी भुज , ऊर्ध्व		
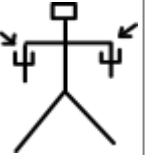

------------------	----------	-------------------	--	---

Membrum superius	ऊपरी भुज	ऊपरी भुज , ऊर्ध्व		
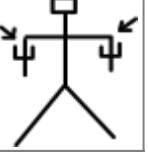

Cingulum pectorale	आंसपेशी घेरा		कंधे करधनी	
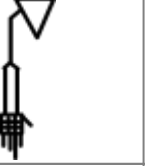

Axilla	काक्ष	काक्ष	कांख , बगल	
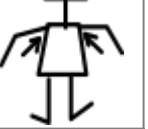

Brachium	भुज	भुज , कुली , हरण , मनीच , भूरिज , करक , भुजदल , बाहु	बाजु	

Antebrachium	प्रकोष्ठ	प्रकोष्ठ	अग्रबाह	
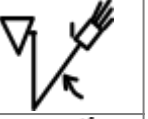

Cubitus	कफोणि	कफोणि , कूर्पर	कोहनी	
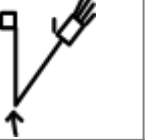

AnteCubitus	प्रकफोणि	प्रकफोणि	कोहनी के आगे का भाग	
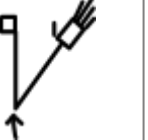

Manus	हस्त	हस्त , पाण , कर ,	हाथ	
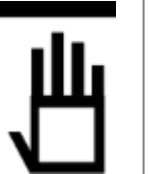

Carpus	हस्तपुच्छ	हस्तपुच्छ , करमूल , पाणिमूल , कल्मष , मणिबन्ध	कलाई	
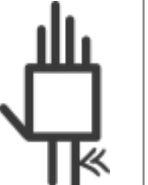

Metacarpus	करभिकास्थि	करभिकास्थि		
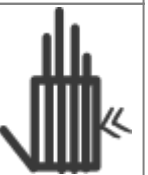

Dorsum manus	हस्तपृष्ठ	हस्तपृष्ठ	हाथ का पिछला भाग	
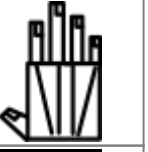

Digiti manus	हस्तांगुल	हस्तांगुल	अंगूठे सहित उंगलियां	

Palma; vola	करतल	करतल	हथेली	

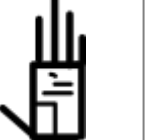

Membrum superius	ऊपरी भुज	ऊपरी भुज , ऊर्ध्व		
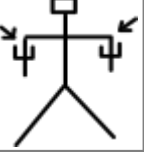

Membrum inferius	Lower-limb	निम्न भुजा या निम्न अङ्ग		
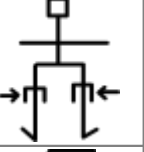

Cingulum pelvicum	श्रोणिफलक		पेड़ करधनी	
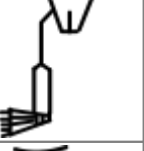

Nates; clunes	नितंबों	नितंबों	चूतड़ , गांड	
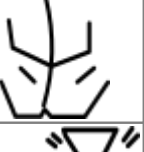

Coxa	कूल्हा	कूल्हा , उरुमूल , उरुसंधि , ऊसन्धि	पुट्टा	
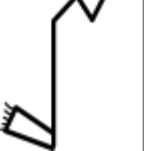

Inguinal		वक्षण ,		
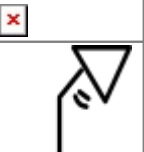

Femur	जंघा	जंघा , उरु	रन की हड्डी	
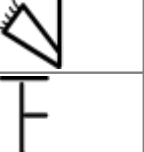

Genu	जानु	जानु , कोण	घुटना	
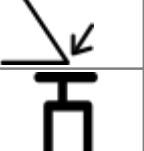

Poples	पृष्ठजानु	पृष्ठजानु	घुटने के पीछे का भाग	
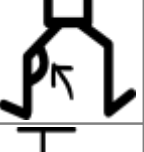

Crus	निम्न	टँगड़ी	निचला टांग	
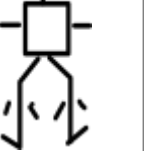

Sura	पिंडली	पिंडली	टांग का पिछला भाग	
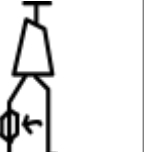

shin	shin		टांग का अग्र भाग	

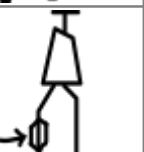

Membrum superius	ऊपरी भुज	ऊपरी भुज , ऊर्ध्व		
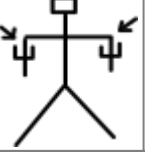

Pes	चरण	पाद , चरण	पैर	

Tarsus	पदकूर्च	पदकूर्च , घुडी , घुटिका	टखने	
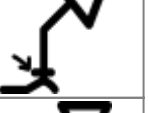

Calx	पाष्णि	पाष्णि	एड़ी , तल्ला	

Metatarsus	प्रपादिका	प्रपादिका		
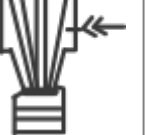

Planta	पादतल	पादतल	तली , पैर का तलवा	
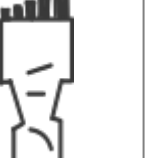

Dorsum pedis	अधि-चरण		पैर का पिछला भाग	
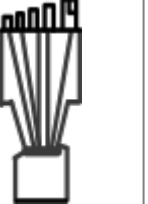

Digiti pedis	पादांगुष्ठ	पादांगुष्ठ	पैर की उंगलियों	

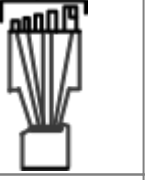

From:

<https://mail.mantrakshar.co.in/> - Kshtrgyn

Permanent link:

<https://mail.mantrakshar.co.in/doku.php/hi/limb>

Last update: 2024/10/28 14:47

