

Table of Contents

तना	3
ऊपर	3
नीचे का	3
१.१.१.१	5

तना

- बदन , काय , जिस्म , पिंड , शरीर , धड़ , तन , देह ,

ऊपर

- ग्रीवा

Not determined to fore or hinder part, but common to both; || the Stem-like of the Head: or the upper Convexity of Breast and Back.

- गर्दन , ग्रीवा , गला , गुद्दी
- स्कन्ध , कंधा , अंस , अंसफलक , स्कंदास्थि

Determined to the

- Fore-part; || more general: or more specially the glandulous part designed for milk in females.
 - छाती छाती , सीना , उर
 - स्थन स्थन
 - चूचुक , पिप्पल , कुचाग्र , नर्मठ , स्तनाग्र , स्तनमुख , स्तनमध्य .
 - वंक्रि , पसली , पंजर , वक्षस्थल
- Hinder part; more general: or more specially the Bones of it.
 - पृष्ठ पीठ
 - कशेरुका , रीढ़
- Lateral part ;
 - काँख , बगल , काक्ष , भुजखात

नीचे का

- उदर
- श्रोणि
- तोंद , जठर , उदार
- Fore-part; the concave part || between the belly and thighs: or seat of the Privities between the thighs.
 - वंक्षण , उरुमूल , उरुसंधि , ऊसन्धि
 - जननांग क्षेत्र , SHARE, Twist.
- Hinder-part; || more general: or specially the Cavity.
 - चूतड़ , कूल्हा , नितंब , BUTTOCK, Breech, Haunch, Ham.
 - कूल्हा , पुट्टा , FUNDAMENT, Dock.
- Lateral part ;
 - कमर , कटी
- स्तुका , श्रोणि , त्रिक , कृत्स्न , ऊरुफलक

Truncus	तन	काय , शरीर , तन	धड़	

Abdomen	उदर	उदर , जठर	तोंद	

Dorsum	पृष्ठ	पृष्ठ	पीठ	

Pectus	उर	उर	सीना	
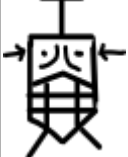

lumbus , loin		कटी	कमर	
Pelvis	श्रोणि	स्तुका , श्रोणि , त्रिक , कृत्स्न , ऊरुफलक	कमर के नीचे कि हड्डी	
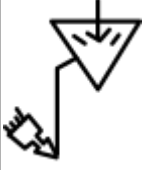

Thorax	वक्ष , वक्षस्थल	वक्ष , वक्षस्थल	छाती	





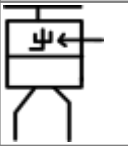

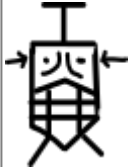

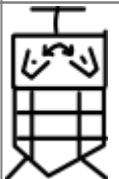

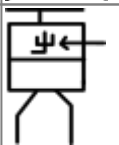

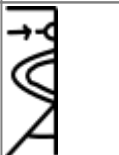

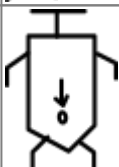

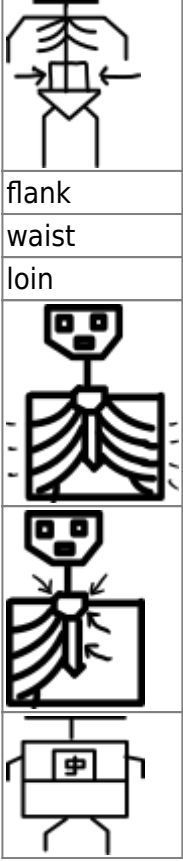

क्रिया

- धड़ स्थिति / क्रिया

From:

<https://mail.mantrakshar.co.in/> - Kshtrgyn

Permanent link:

<https://mail.mantrakshar.co.in/doku.php/hi/trunk?rev=1685556382>

Last update: 2023/05/31 18:06

