Table of Contents

ऊर्ध्व अङ्ग 3

ऊर्ध्व अङ्ग

- ऊर्ध्व अङ्ग क्रिया
- ऊर्ध्व अङ्ग पेशी
- ऊर्ध्व अङ्ग का नक्शा
- Innermost: or next to the **Trunk**, with its joint.
 - भुज ,कुली ,हरण ,मनीच ,भूरिज ,करक ,भुजदल ,बाहु , बाजु
 - कंधा , अंस , पक्ष , षुप्ति , भुजशीखर , भुजमूल
- Middlemost.
 - प्रकफोणि
 - कफोणि , कूर्पर , कोहनी , Pinion.
- Outermost.
 - हस्त , पाण , कर , हाथ
 - हस्तपृष्ठ
 - हथेली , करतल
 - पकड़ना
 - हस्तपुच्छ , करमूल , पाणिमूल , कल्मष , मणिबन्ध , कलाई
 - करभिकास्थि

Membrum superius	ऊपरी भुज	ऊपरी भुज , ऊर्ध्व		
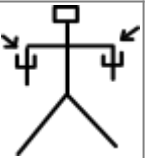

Cingulum pectorale	आंसपेशी घेरा		कंधे करधनी	
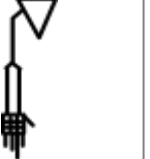

Axilla	काक्ष	काक्ष	कांख , बगल	
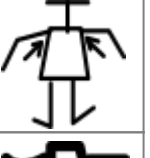

Brachium	भुज	भुज , कुली , हरण , मनीच , भूरिज , करक , भुजदल , बाहु	बाजु	
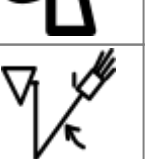

Antebrachium	प्रकोष्ठ	प्रकोष्ठ	अग्रबाह	
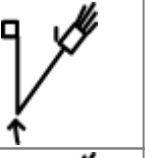

Cubitus	कफोणि	कफोणि , कूर्पर	कोहनी	
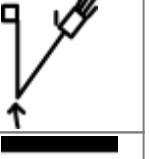

AnteCubitus	प्रकफोणि	प्रकफोणि	कोहनी के आगे का भाग	
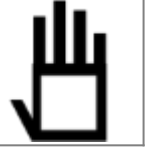

Manus	हस्त	हस्त , पाण , कर ,	हाथ	

Membrum superius	ऊपरी भुज	ऊपरी भुज , ऊर्ध्व		
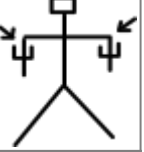

Carpus	हस्तपुच्छ	हस्तपुच्छ , करमूल, पाणिमूल, कल्मष , मणिबन्ध	कलाई	
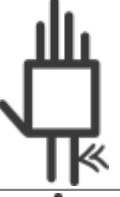

Metacarpus	करभिकास्थि	करभिकास्थि		

Dorsum manus	हस्तपृष्ठ	हस्तपृष्ठ	हाथ का पिछला भाग	
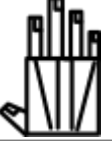

Digiti manus	हस्तांगुल	हस्तांगुल	अंगूठे सहित उंगलियां	

Palma; vola	करतल	करतल	हथेली	

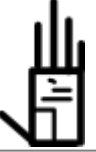

From:
<https://mail.mantrakshar.co.in/> - Kshtrgyn

Permanent link:
<https://mail.mantrakshar.co.in/doku.php/hi/upper-limb?rev=1685558021>

Last update: **2023/05/31 18:33**

